



F, 56 ans

Suivi depuis 1983 pour une probable séquelle de tuberculose vue sur la radiographie thoracique.

La radiographie thoracique était faite dans les suites d'une hémoptysie au cours de la grossesse.





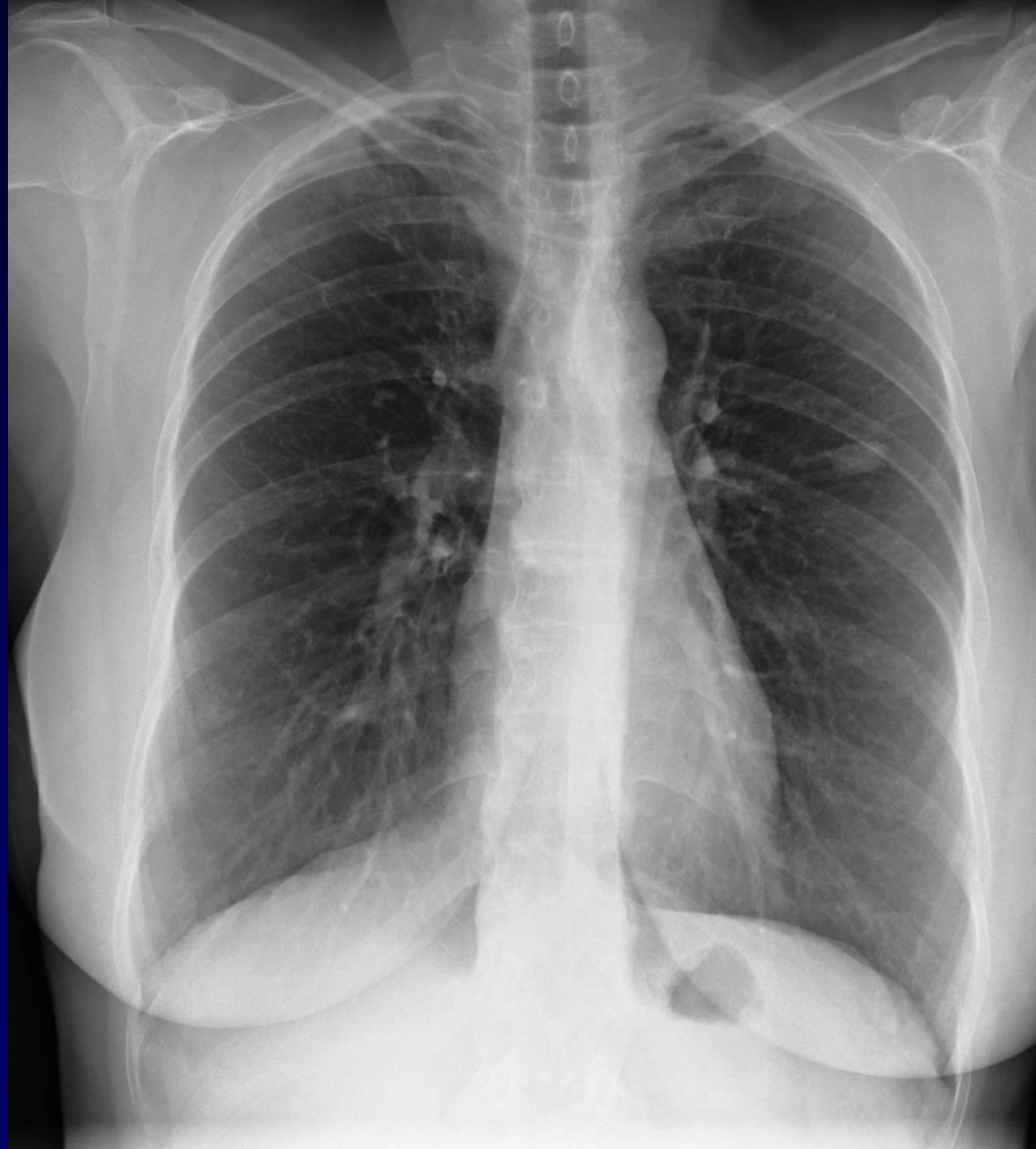

**Diagnostic ?**





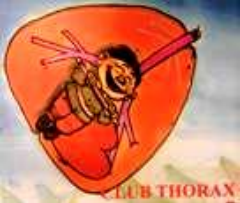

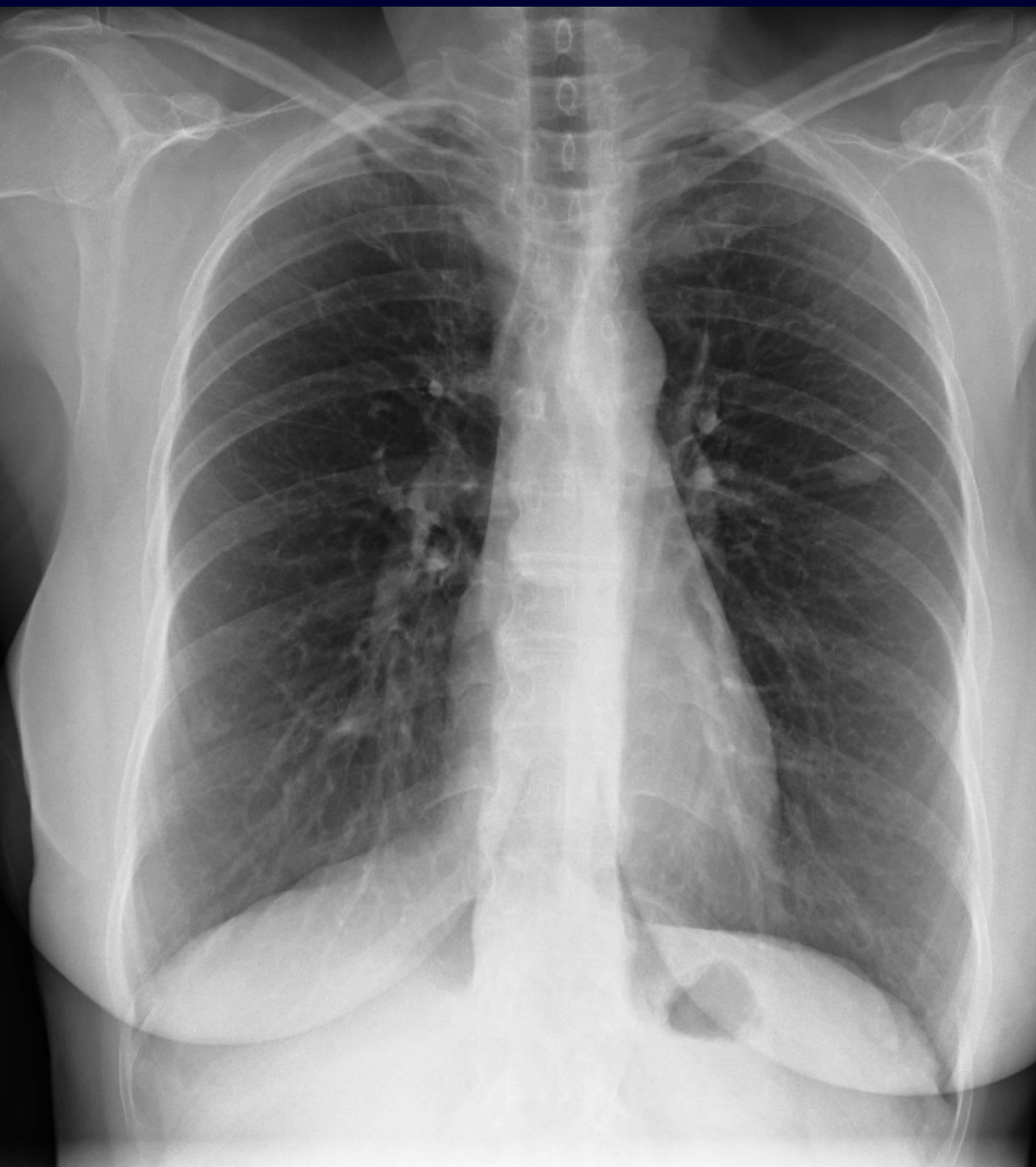

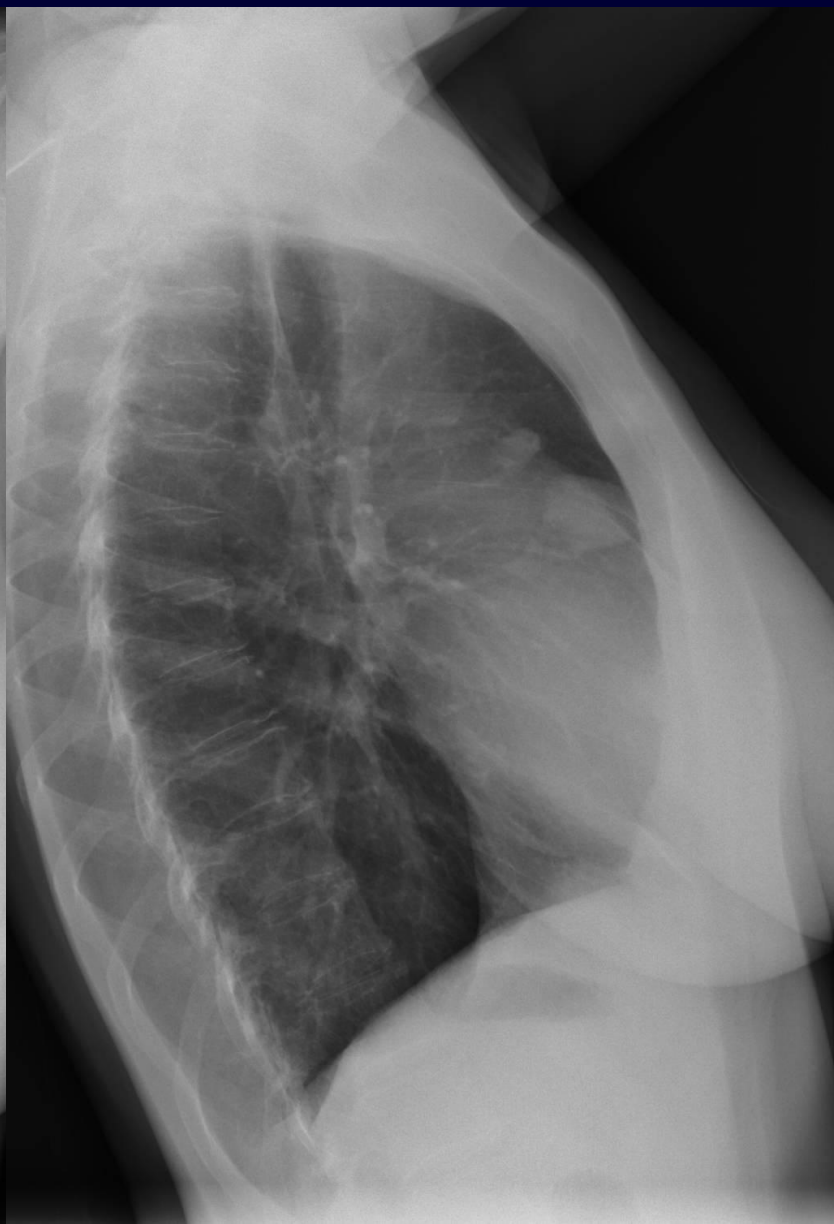

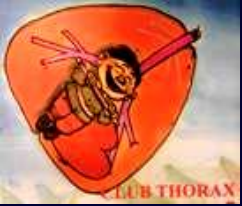

Malformations artério-veineuses pulmonaires multiples (au moins 2 sur la RT) dont la plus grosse est antérieure à droite.









